

# Mano traumática.

## Catastrophic hand

Georcy Jacqueline Incio-O.<sup>1a</sup>, Erick Alberto Mantilla-L.<sup>1a</sup>, Luis Arturo Lino-M.<sup>1a</sup>

Las lesiones traumáticas de mano se refieren a todo daño ocasionado por agente externo de forma aguda, que implica daño en el espacio anatómico comprendido entre los metacarpianos y las falanges distales que incluyen lesiones del lecho ungueal.

Las siguientes fotos corresponden al paciente A.M.I. del Hospital Víctor Lazarte Echegaray, quien sufre traumatismo severo de mano derecha debido a accidente ocupacional con máquina industrial. Las fotos fueron tomadas 2 días post cirugía traumatólogica.



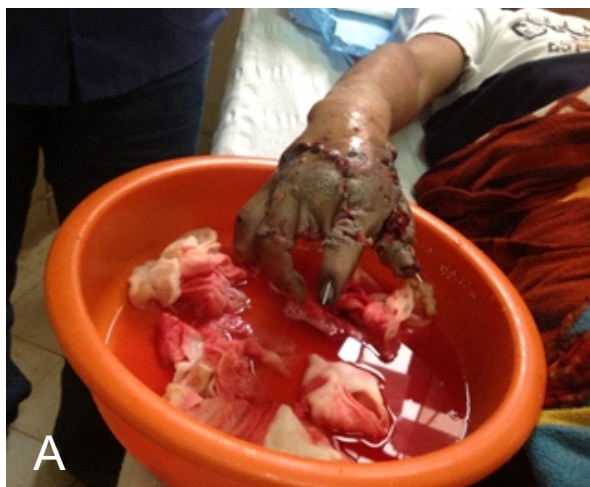

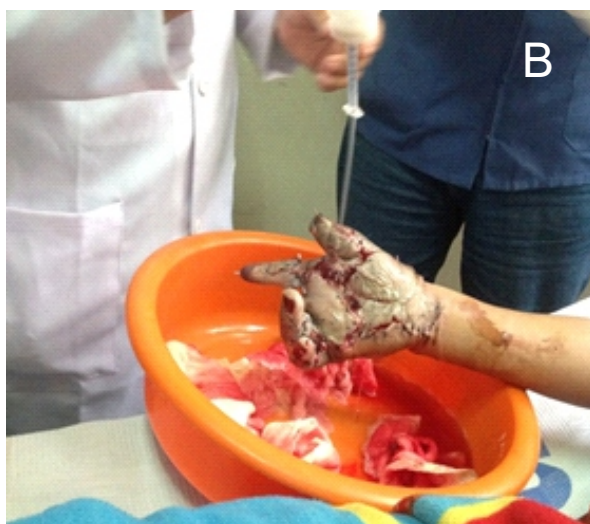

**Fotografía N°01a y 01b:** Se observa las suturas realizadas en el dorso y palma que comprometen región tenar e hipotenar, las mismas que se mantienen hidratadas.



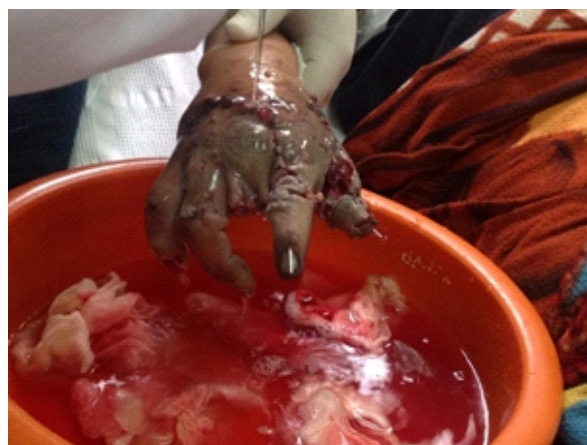

**Fotografía N°02.** Se observa la colocación de clavos en los dedos índice y pulgar, además de la reconstrucción parcial de la mano, debido a la pérdida del dedo medio.



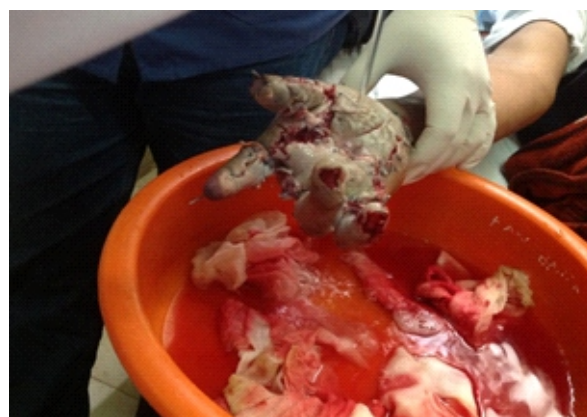

**Fotografía N°03.** Se observa necrosis en el pulpejo del dedo índice y la pérdida de uñas en los dedos anular y meñique.

1. Universidad Privada Antenor Orrego, Trujillo - Perú.  
a. Estudiante de Medicina.



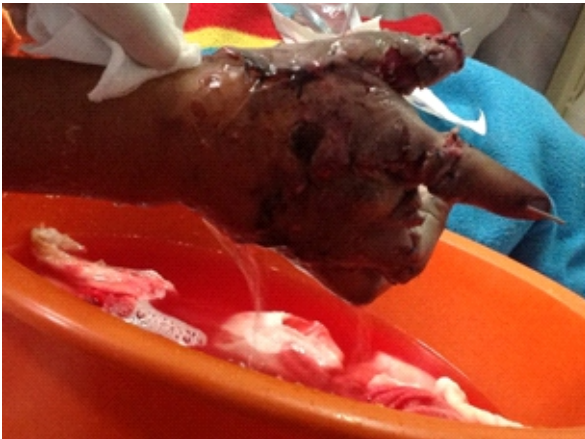

**Fotografía N°04.** Se observa el dorso de la mano, con una sutura longitudinal amplia que compromete toda el área tenar y que se extiende hasta el dorso. Se observa también la sutura de reconstrucción del dedo índice y el clavo insertado.

**Agradecimientos:** Al paciente A.M.I que fue atendido en el Hospital Víctor Lazarte Echegaray por permitir la toma de la fotografías.

**Conflictos de interés:** Los autores niegan conflictos de interés.

### **Correspondencia**

Georcy Jacqueline Incio Onolasco

correo: [iaki2809@hotmail.com](mailto:iaki2809@hotmail.com)

Dirección: Av. Costa Rica ed D2-3 dpto 103 Urb. Monserrate

Teléfono: 976392914

### **Revisión de pares**

Recibido: 11/03/2014

Aceptado: 28/03/2014